

## SQUELETTE DE LA MAIN

### PLAN :

#### I-CONSTITUTION.

#### II-CARPE.

#### III-METACARPE.

#### IV-PHALANGES.

#### I-CONSTITUTION :

Le squelette de la main est formé de 3 parties :

- le carpe qui répond au poignet.
- le métacarpe qui forme le squelette de la paume de la main.
- les phalanges qui constituent le squelette des doigts.

*The skeleton of the hand is made up of three parts:*

- the carpus, which corresponds to the wrist.*
- the metacarpus, which forms the skeleton of the palm of the hand.*
- the phalanges, which form the skeleton of the fingers.*



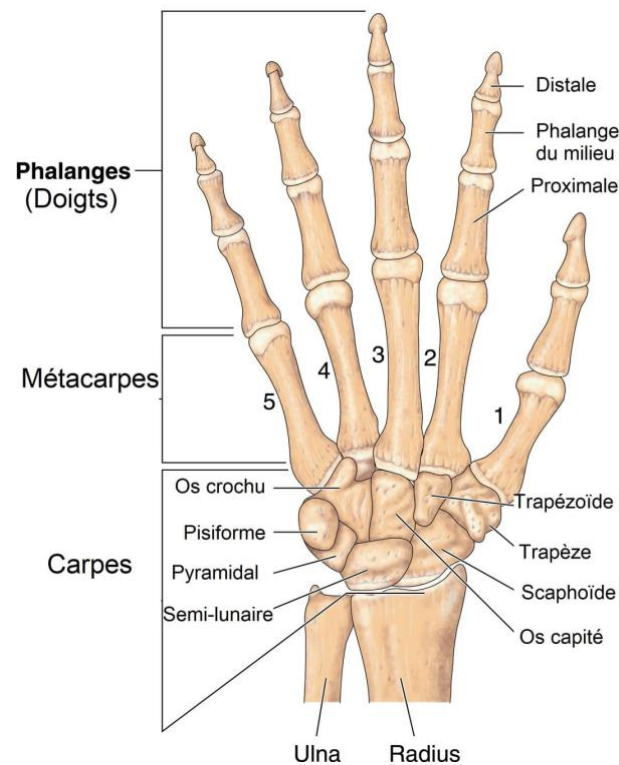

**Fig. 1 :squelette de la main**

## **II-CARPE :**

Le carpe est un massif osseux constituant le poignet qui s'unit en haut avec les os de l'avant-bras et en bas avec le métacarpe, il est constitué par 8 os de type court, disposés en 2 rangées :  
 -la rangée supérieure ou proximale : comprend de dehors en dedans : le scaphoïde, le lunatum, le triquétrum, le pisiforme.

La face supérieure des 3 premiers os ( scaphoïde, lunatum, triquétrum) constitue le condyle carpien qui s'articule avec les os de l'avant-bras.

-la rangée inférieure ou distale : comporte de dehors en dedans : le trapèze, le trapézoïde, le capitatum, l' hamatum.

*The carpus is a bony mass forming the wrist, which connects at the top to the bones of the forearm and at the bottom to the metacarpus. It consists of eight short bones arranged in two rows:*

*-the upper or proximal row: comprises, from outside to inside: the scaphoid, lunate, triquetral, and pisiform bones.*

*The upper surface of the first three bones (scaphoid, lunate, triquetral) forms the carpal condyle, which articulates with the bones of the forearm.*

*-the lower or distal row: comprises, from outside to inside: the trapezium, trapezoid, capitate, and hamate.*



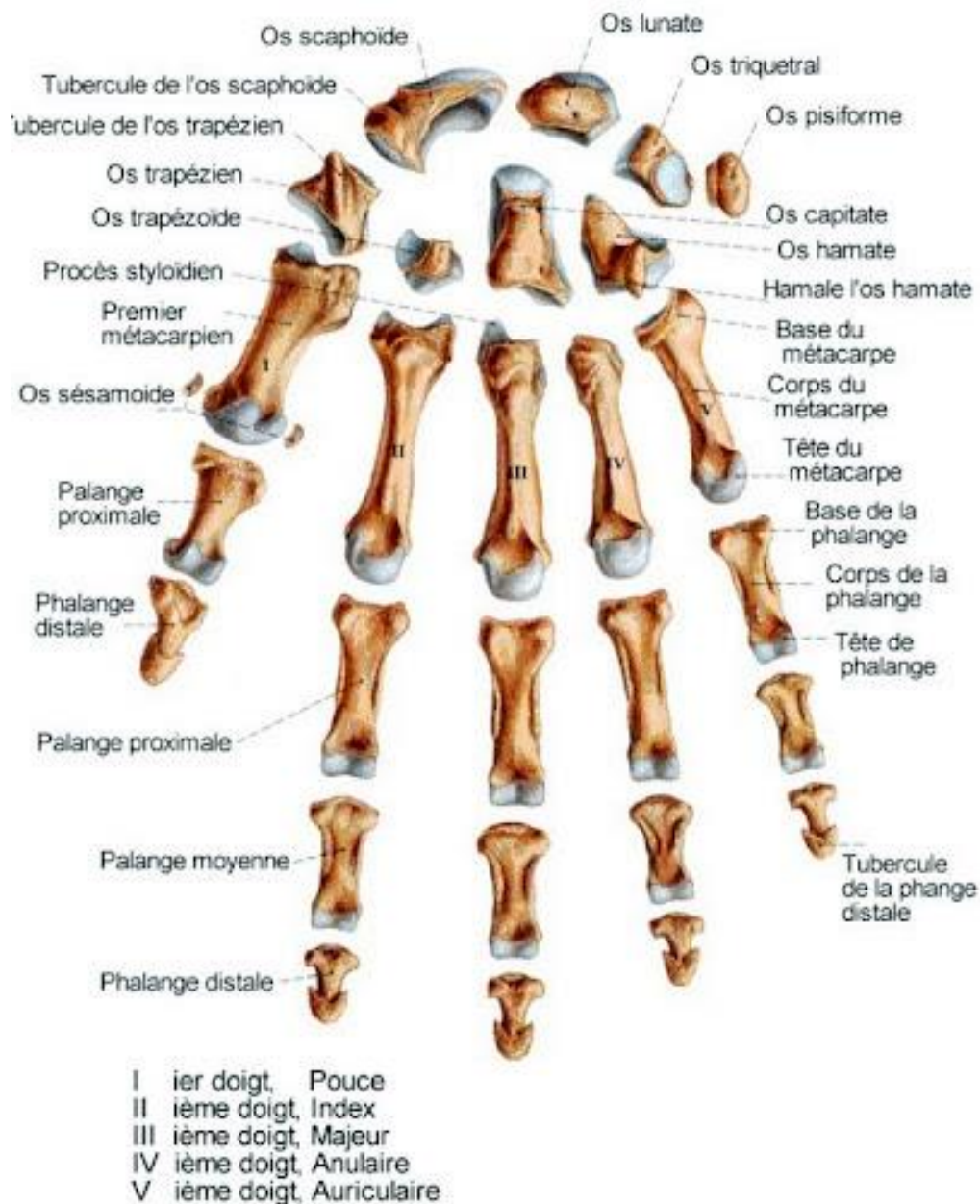

**Fig. 2 : squelette de la main détaché**

### **III-METACARPE :**

Il constitue le squelette de la paume de la main.

Il est composé de 5 métacarpiens, ce sont des os de type long, pair et non symétrique, comptés de dehors en dedans.

Chaque métacarpien, présente à décrire : un corps, une base ou extrémité proximale et une tête ou extrémité distale.

### **IV-PHALANGES :**

Elles prolongent les métacarpiens et constituent le squelette des doigts.

Chaque doigt a 3 phalanges :

- Phalange proximale ou phalange.
  - Phalange moyenne ou phalangine.
  - Phalange distale ou phalangette.
- sauf le pouce qui n'a que 2 phalanges.

#### **METACARPUS:**

*This forms the skeleton of the palm of the hand.*

*It is composed of five metacarpal bones, which are long, paired and asymmetrical bones, counted from the outside in.*

*Each metacarpal bone has a body, a base or proximal end, and a head or distal end.*

#### **IV-PHALANGES:**

*These extend from the metacarpal bones and form the skeleton of the fingers.*

*Each finger has three phalanges:*

- Proximal phalanx or phalanx.
- Middle phalanx or phalangine.
- Distal phalanx or phalangette.

*Except for the thumb, which has only two phalanges.*



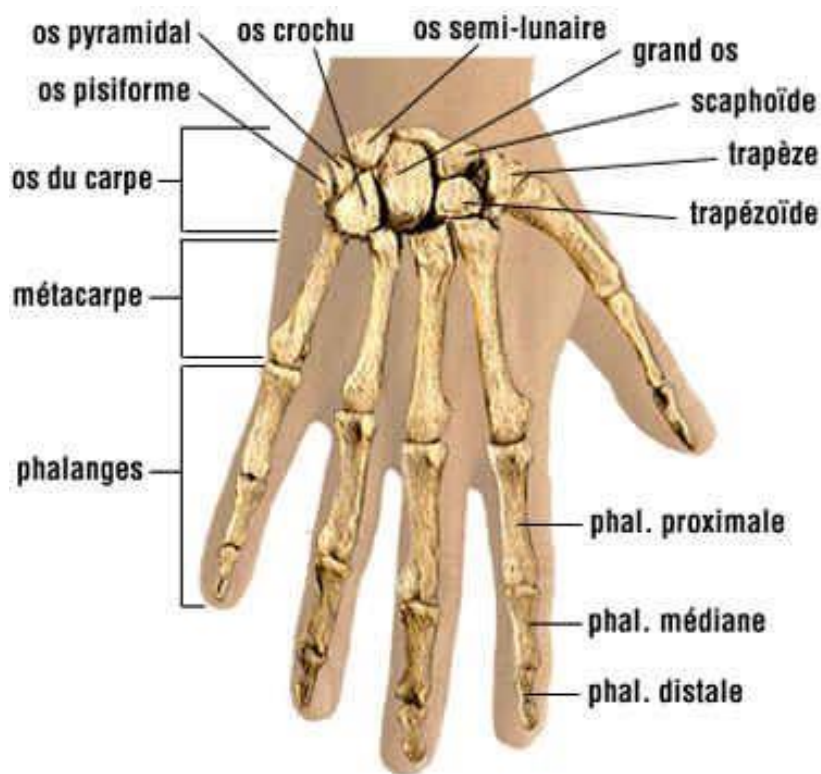

**FIN**

Référence :

Henri Rouviere et André Delmas, Anatomie humaine, descriptive, topographique et fonctionnelle. tome 3 membres, 15 édition, MASSON.

S.A. Si Salah Hammoudi. le cours d'anatomie. descriptive, topographique et fonctionnelle. appareil locomoteur 1 membre supérieur. Auto-édition. HS.